

Inde : un chirurgien retire 232 dents de la bouche d'un adolescent



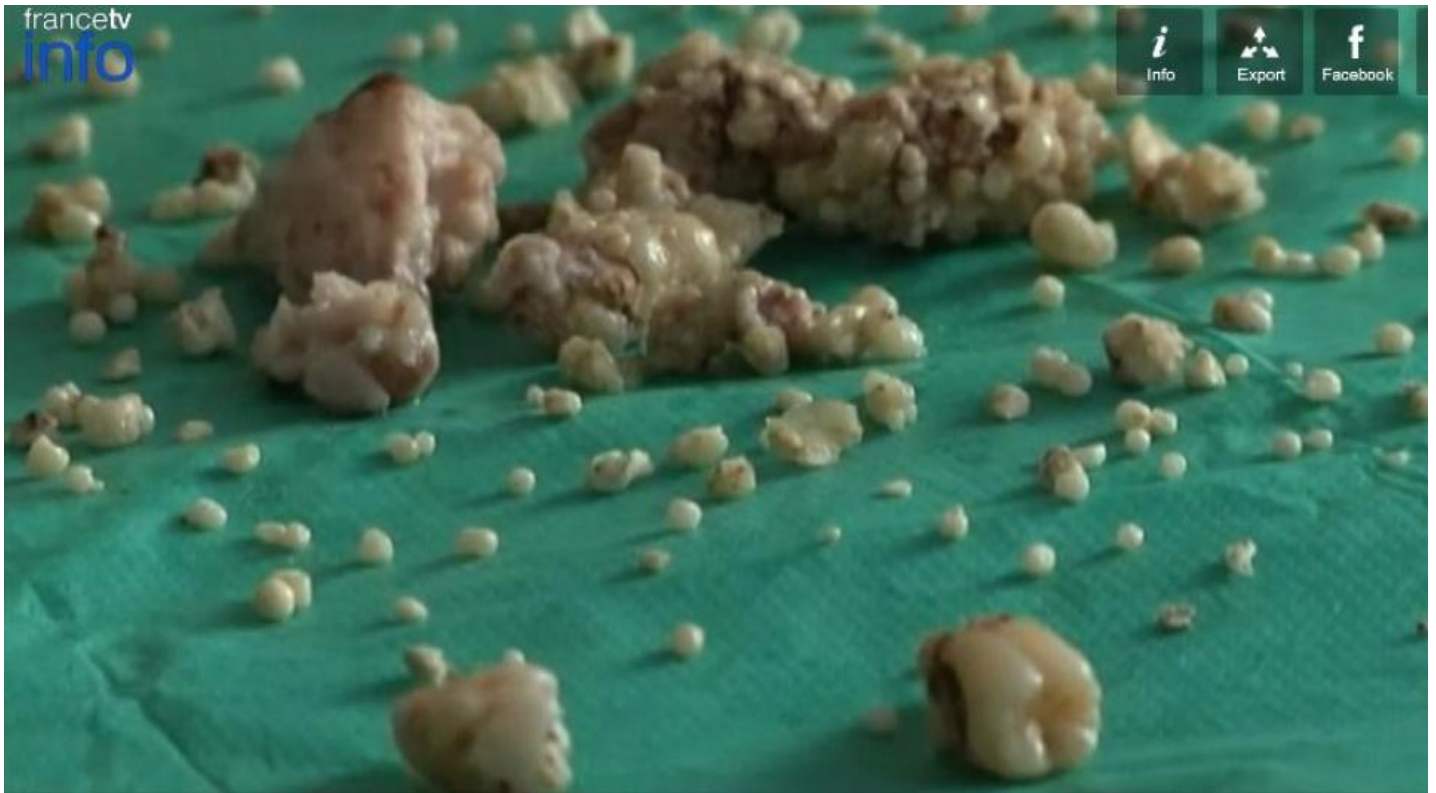

Ashik Gaval avait depuis plus d'un an et demi des douleurs dans la bouche. Il souffrait en réalité d'un "odontome complexe", qui a causé la formation de multiples dents à partir d'une seule gencive.

L'opération a duré près de sept heures. Il a fallu beaucoup d'énergie au chirurgien-dentiste pour en venir à bout. En effet, lundi 21 juillet, l'équipe chirurgicale de l'hôpital JJ de Bombay (Inde) a mené une opération bien particulière : les médecins ont ôté de la bouche d'Ashik Gaval, un adolescent de 17 ans, très exactement 232 dents. [Oui vous avez bien lu, 232 dents.](#)

Comment est-ce possible ? En réalité, le jeune homme avait depuis plus d'un an et demi des rages de dents très vives. Après examens médicaux, il s'avérait qu'il souffrait d'un "odontome complexe", qui a causé la formation de multiples dents à partir d'une seule gencive. "Une seule gencive a formé une multitude de dents. C'est une sorte de tumeur bénigne", a expliqué à la BBC Sunanda Dhiware, relayée par FranceTv Info, la directrice du département dentaire de l'Hôpital JJ de Bombay. "Au début, on n'arrivait pas à l'ouvrir", raconte la dentiste. Puis, "quand on l'a ouvert, des petites dents comme des perles ont commencé à sortir. On en a compté 232. Je n'avais jamais vu ça en trente ans de carrière", s'est exclamée le Dr Sunanda Dhiware. De quoi faire entrer Ashik Gaval dans le Livre des records.